

# 症例 41歳女性

【主訴】 検診異常(自覚症状なし)

【現病歴】 検診マンモグラフィで異常を指摘され、  
前医を受診

【既往歴】 特記事項なし

【生活歴】 初潮: 14歳、妊娠出産歴:なし

【家族歴】 乳癌(一) 卵巣癌(一)

【身体所見】

両側とも明らかな腫瘍触知せず

乳頭分泌物(一) 腋窩リンパ節(一)

初診時 MLO・CC



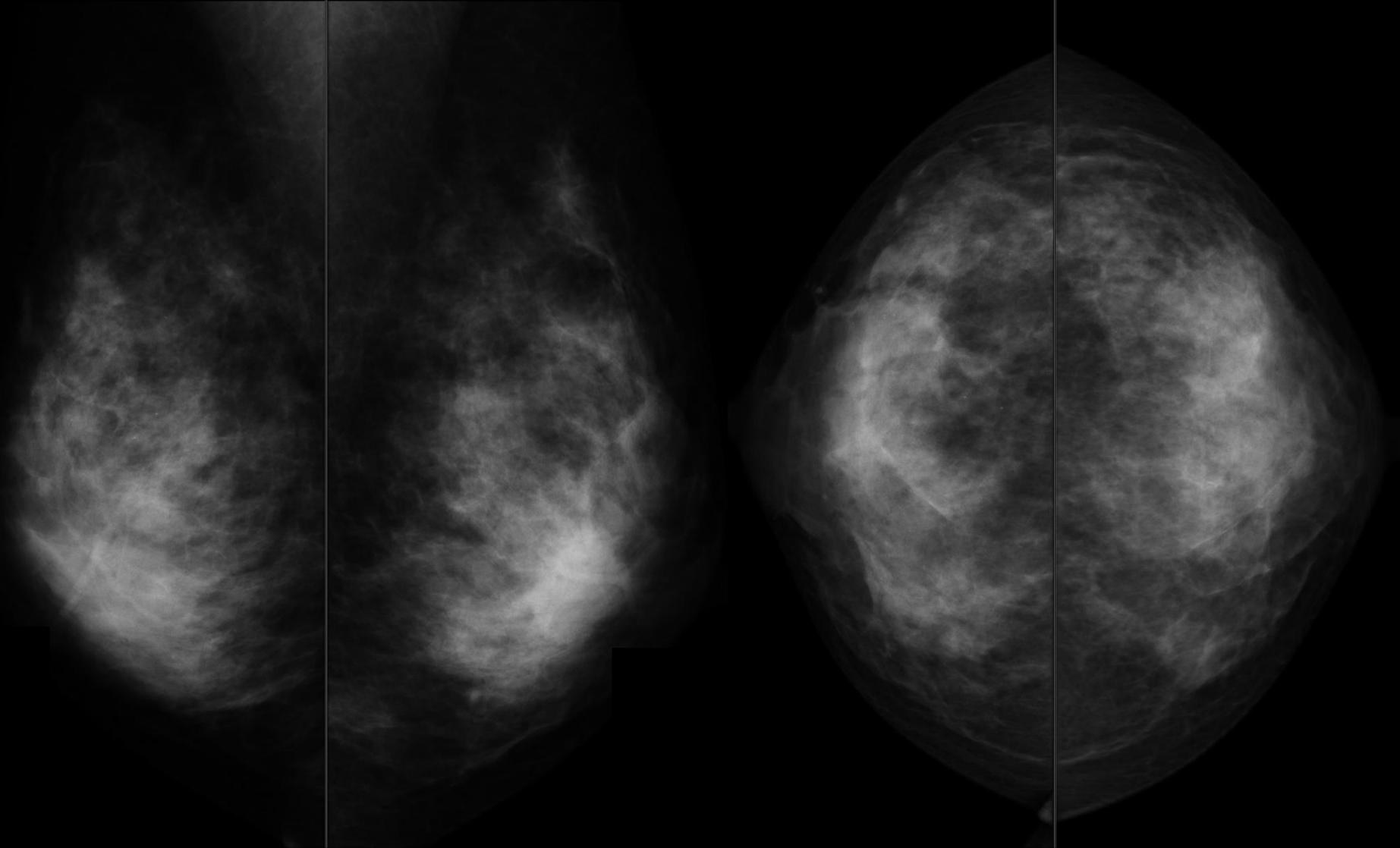

MLO-CC 拡大



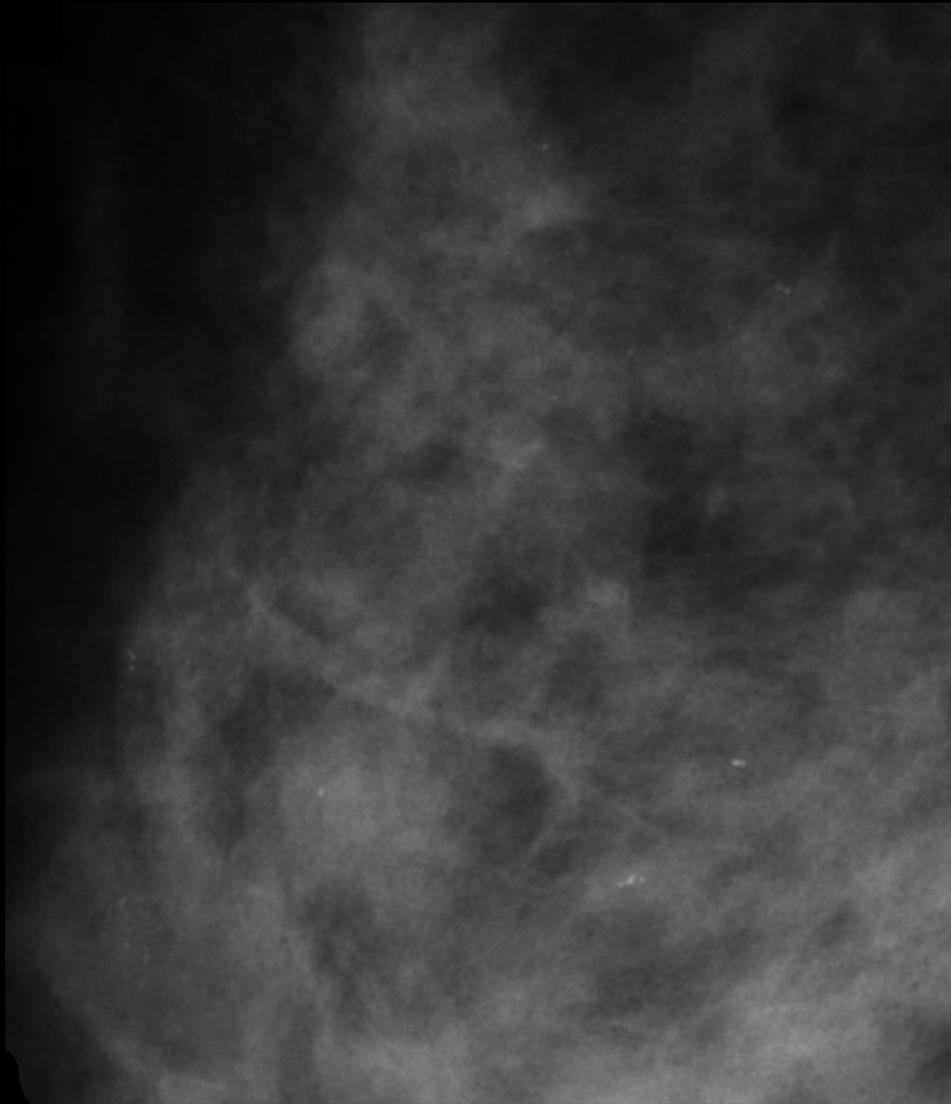

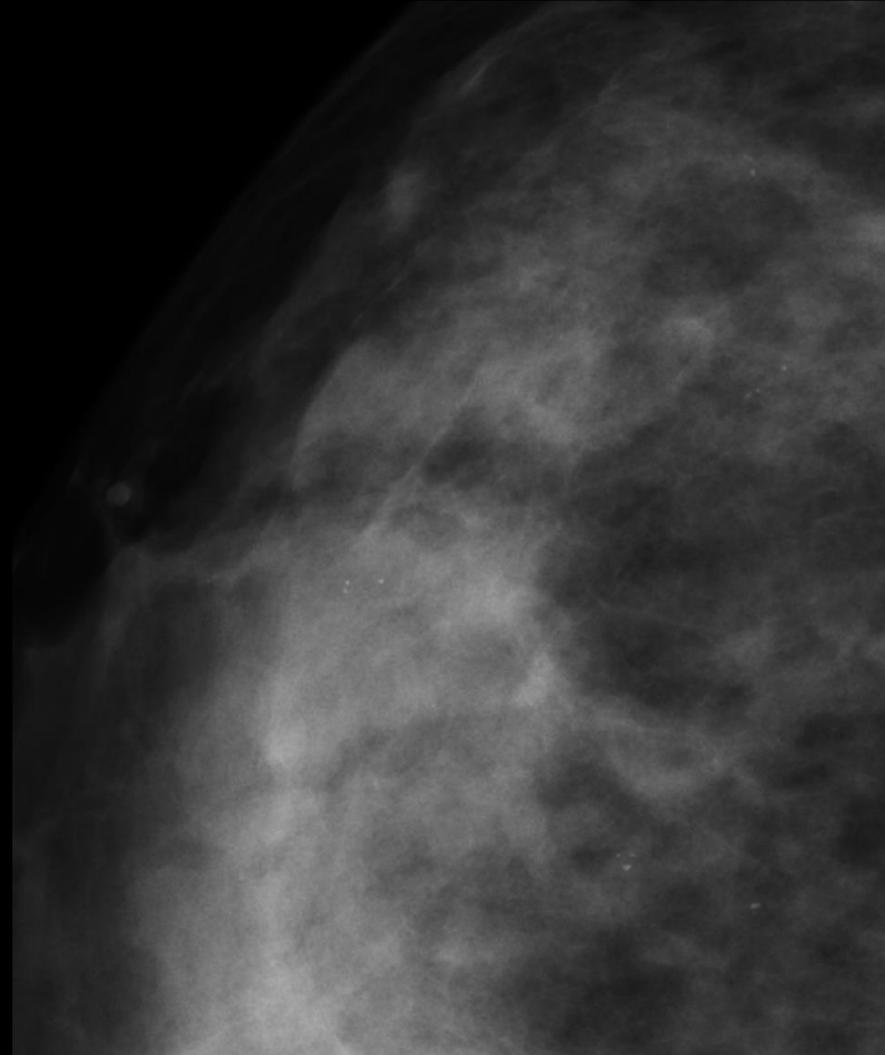

MLO-CC 白黒反転



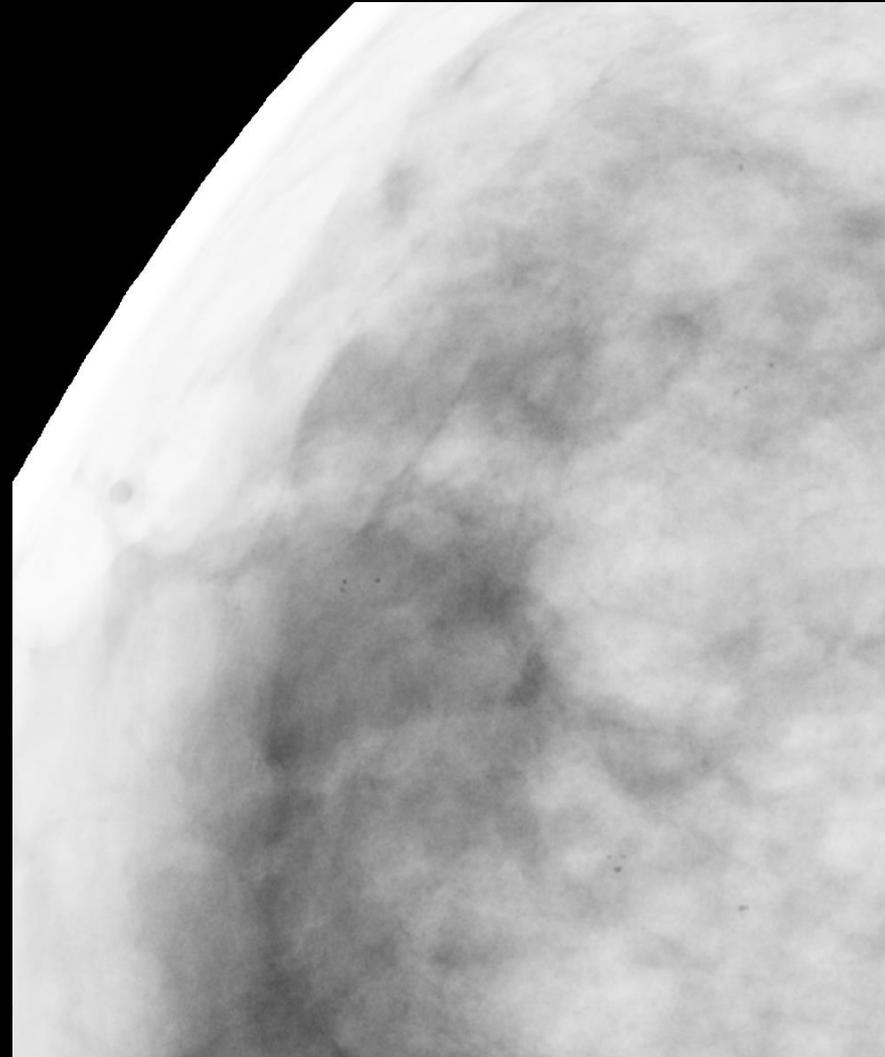

初診時  
US



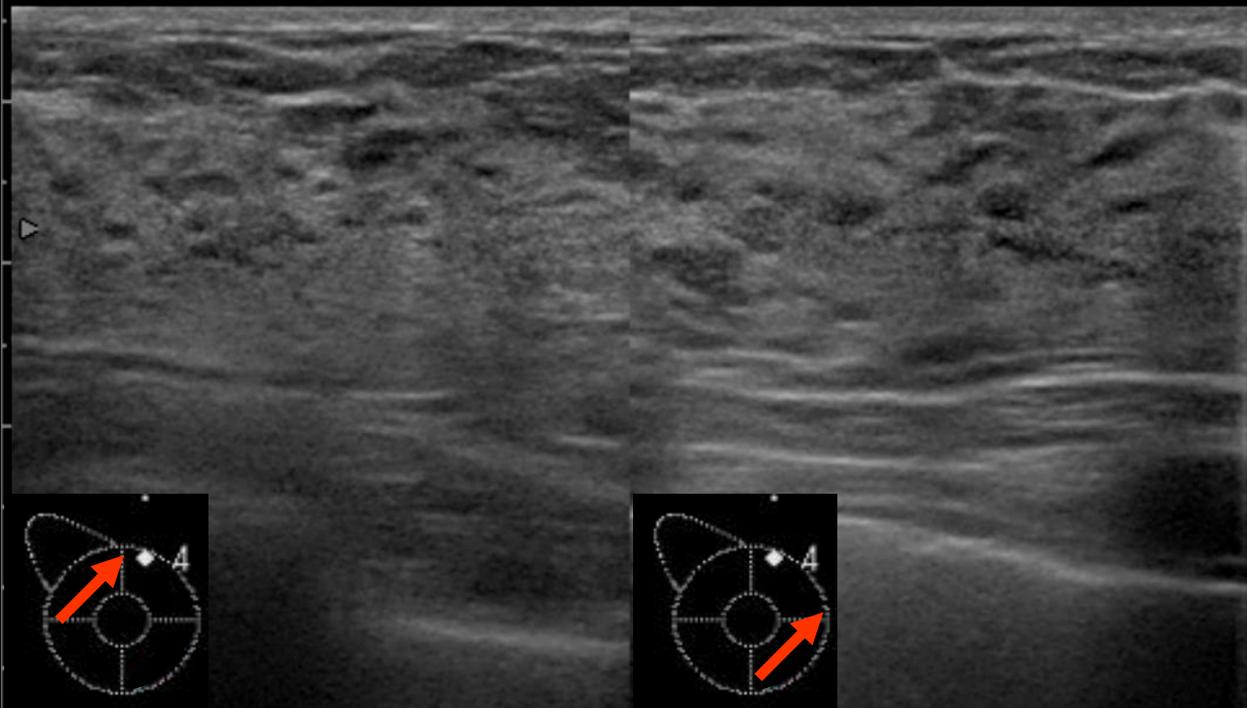

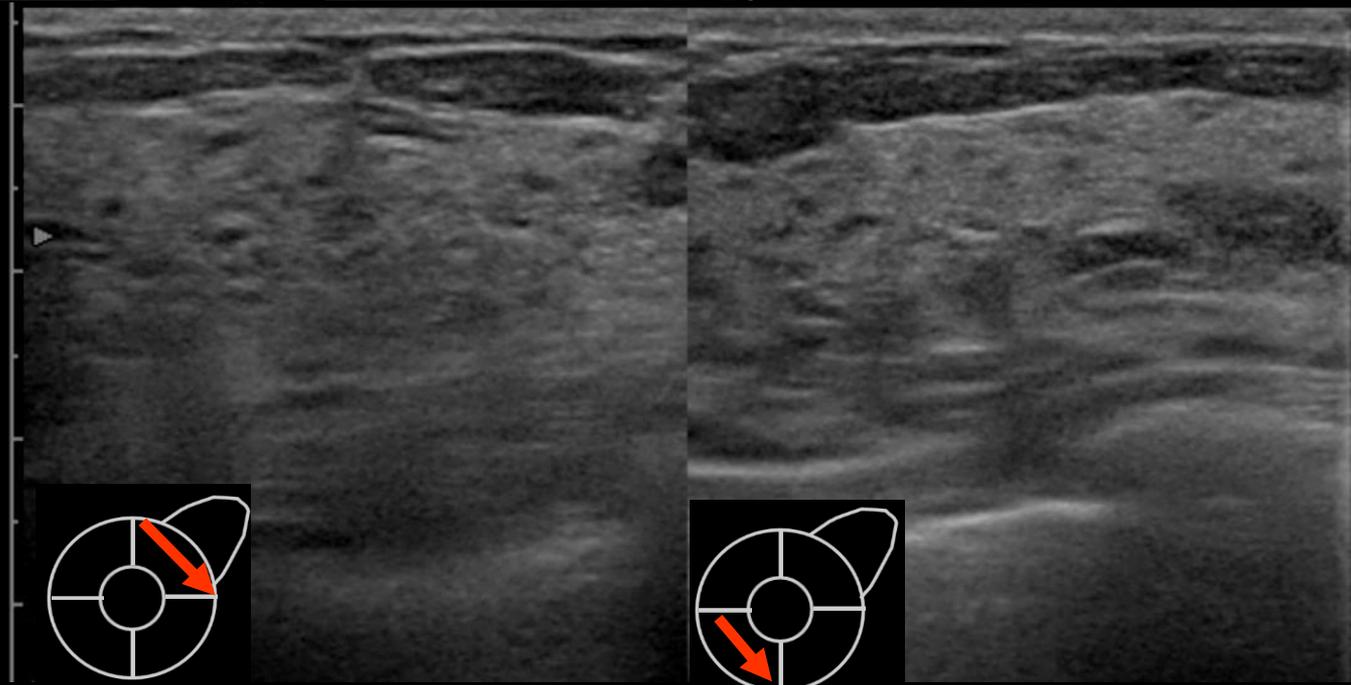

# 質問事項

1. MMGとUSの画像所見は？

2. 方針は？

- ① 追加検査をするか
- ② 経過観察をするか

# 6ヵ月後 MLO・CC



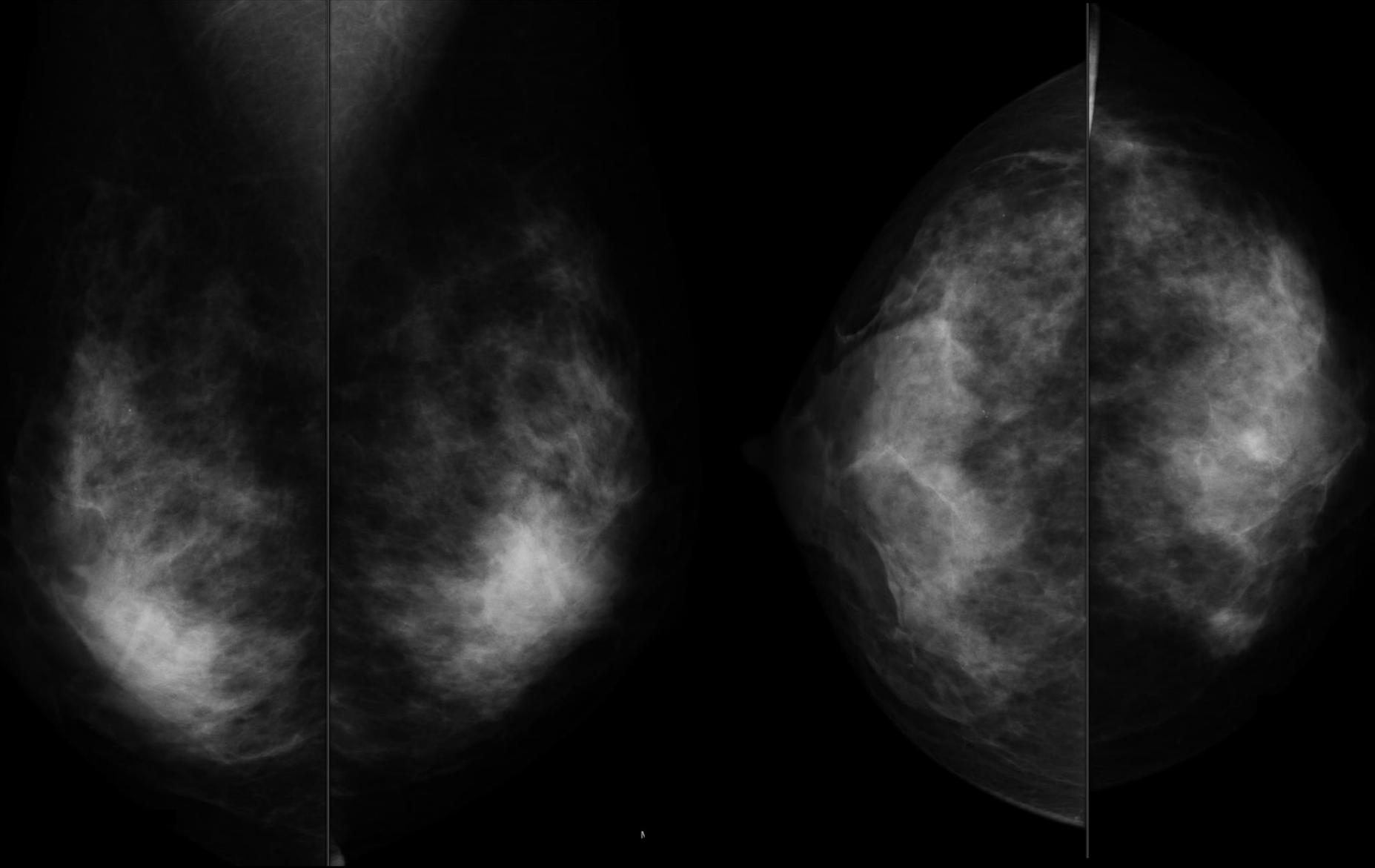

MLO-CC 拡大



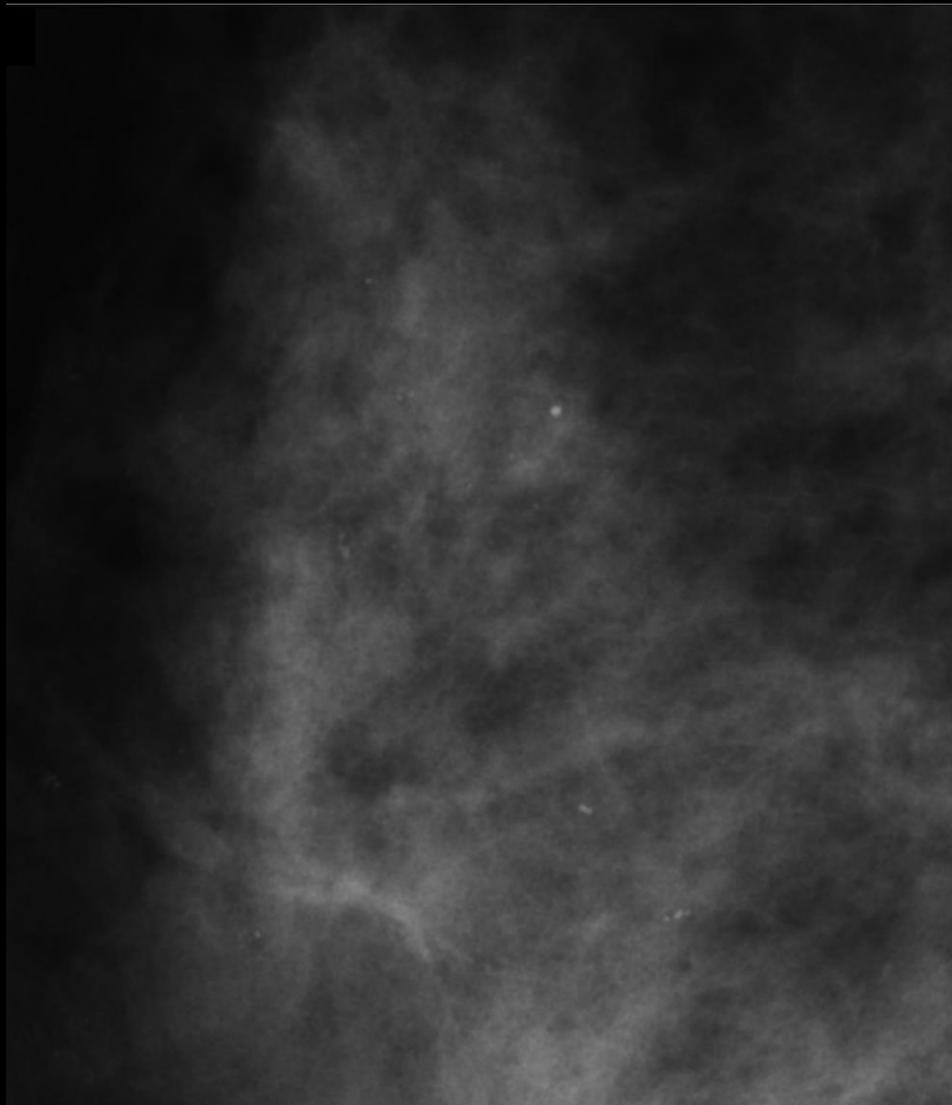

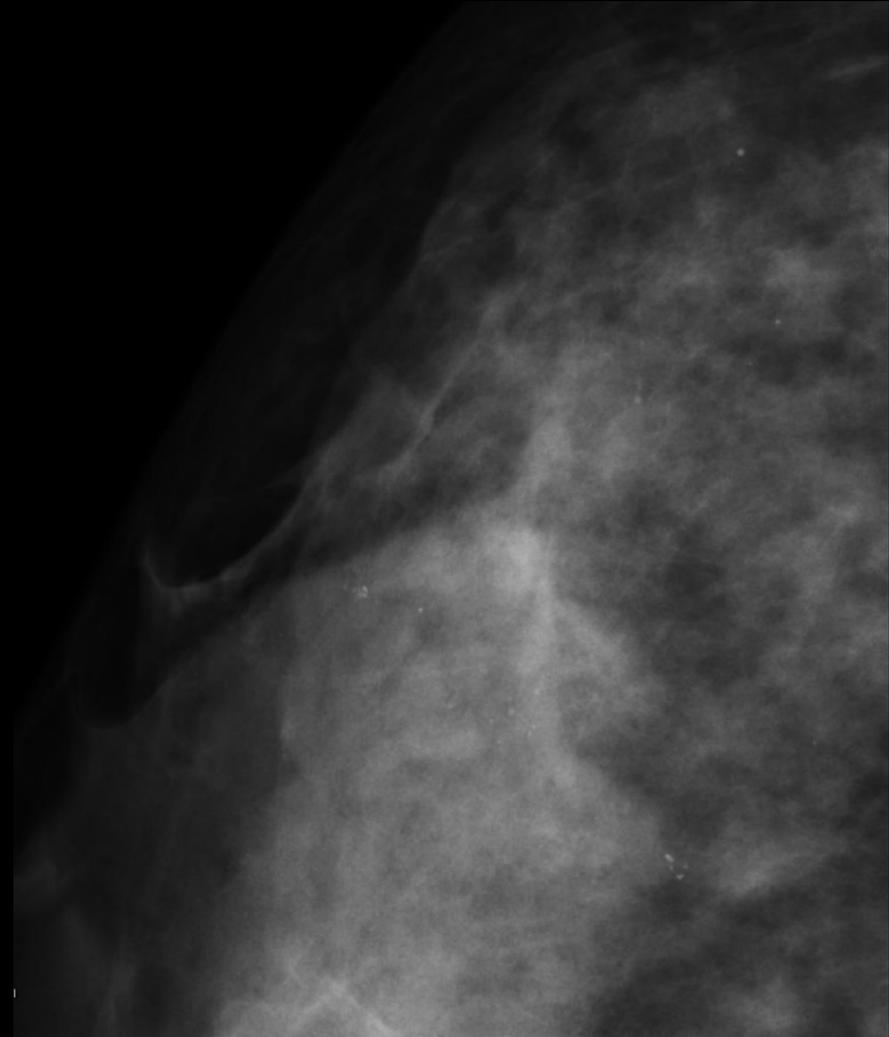

MLO-CC 白黒反転



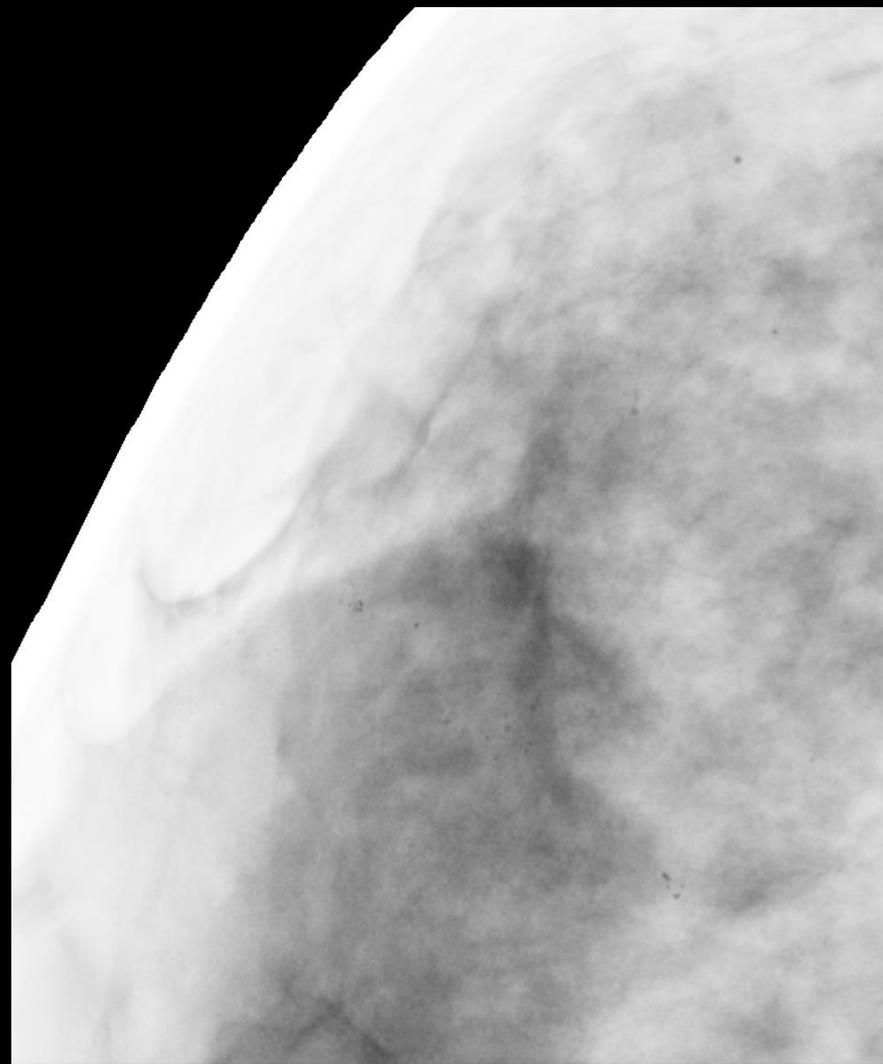

6か月後  
US



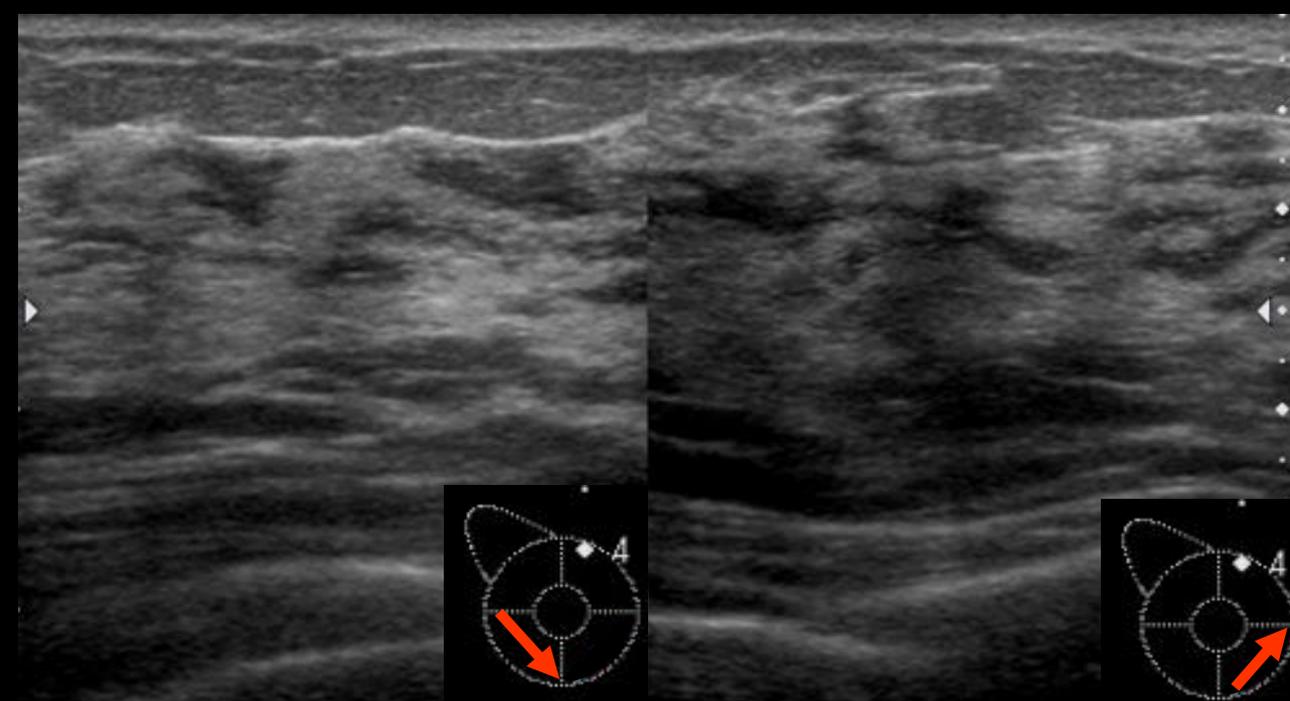

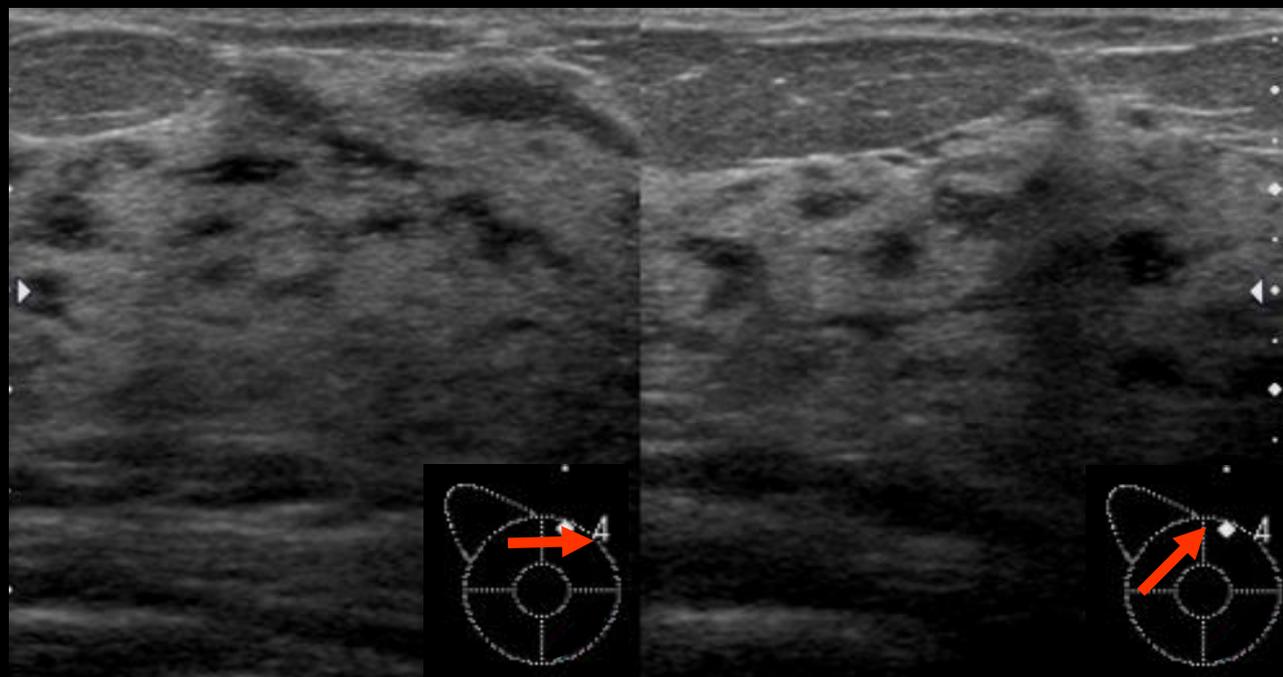

# 質問事項

1. MMGとUSの画像所見は？

2. 方針は？

- ① 追加検査をするか
- ② 経過観察をするか

# ダイナミック造影



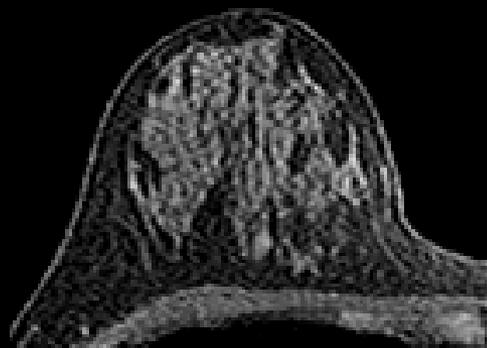

造影前



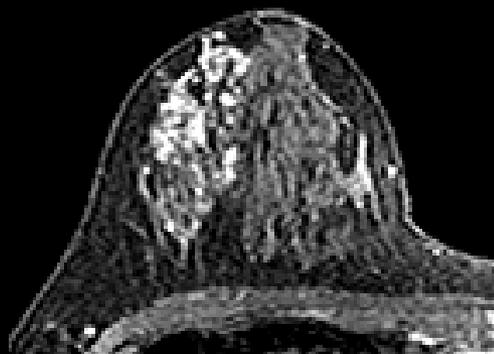

1分後



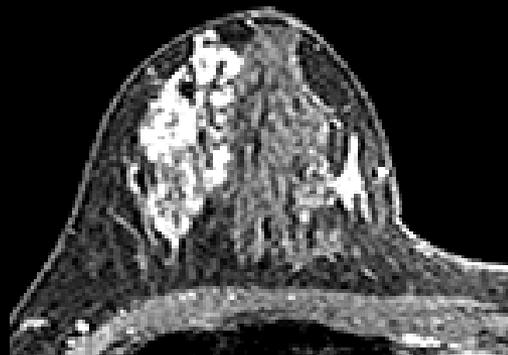

5分後

# MRI

## 矢状断画像



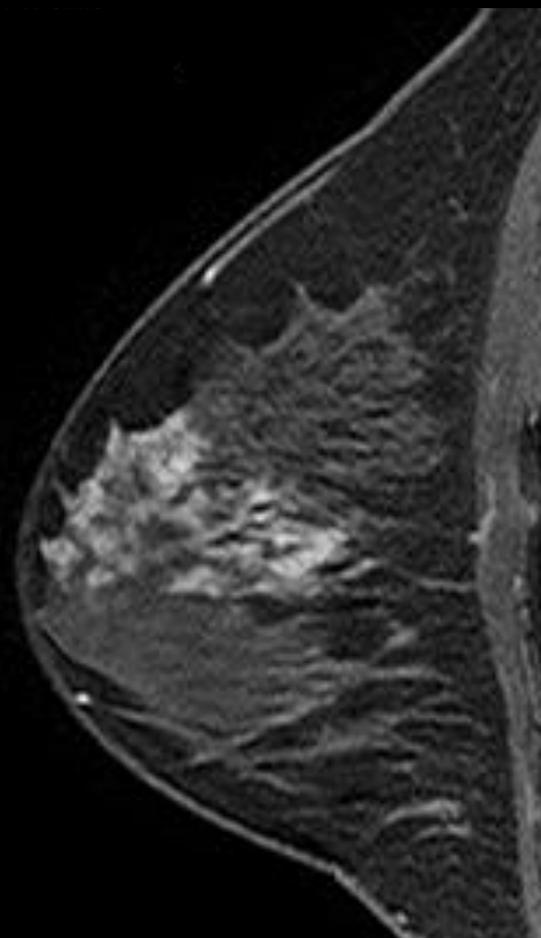

# 冠状断MIP画像



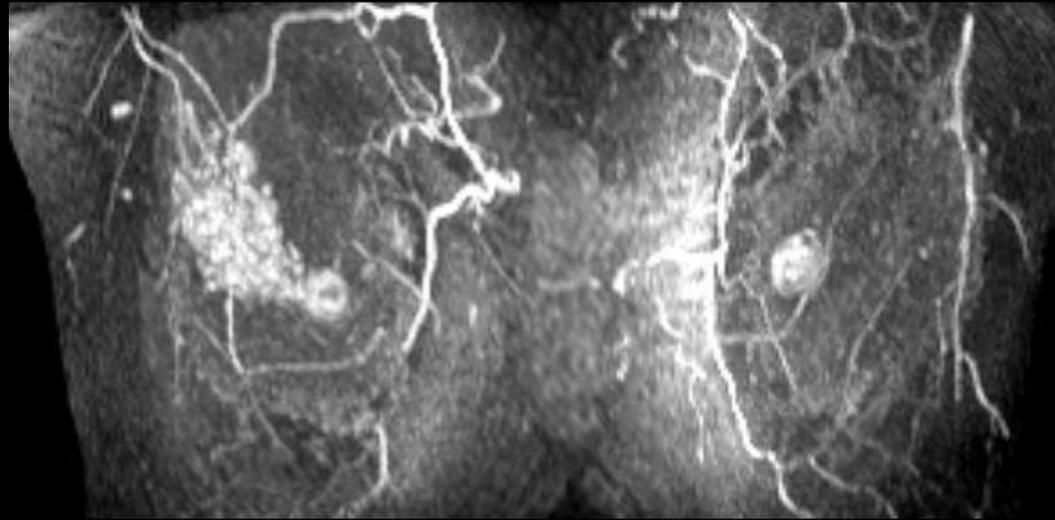

拡散強調画像



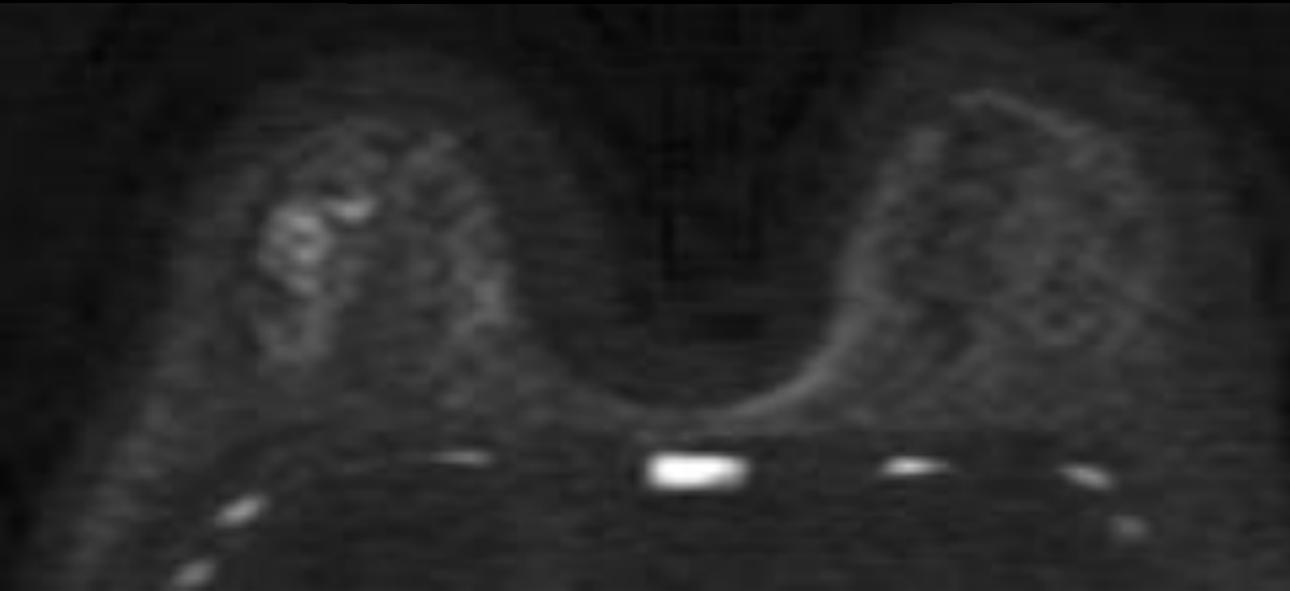

脂肪抑制T2強調画像



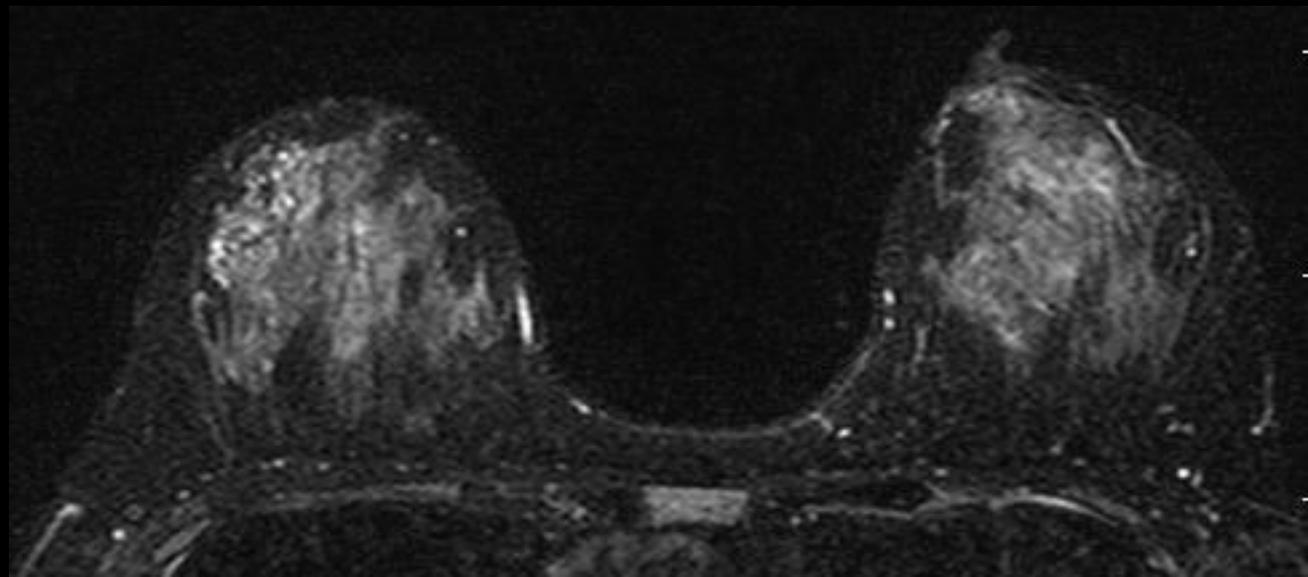

# MRI後の 2<sup>nd</sup> look US



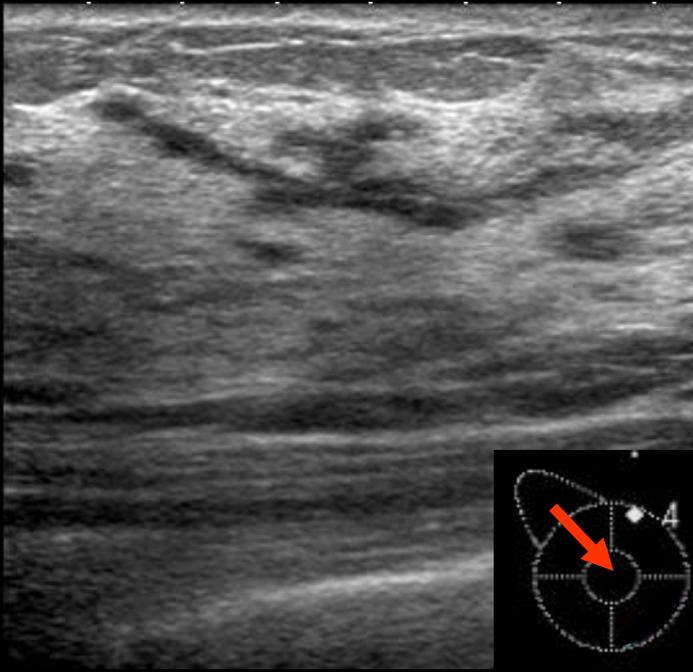

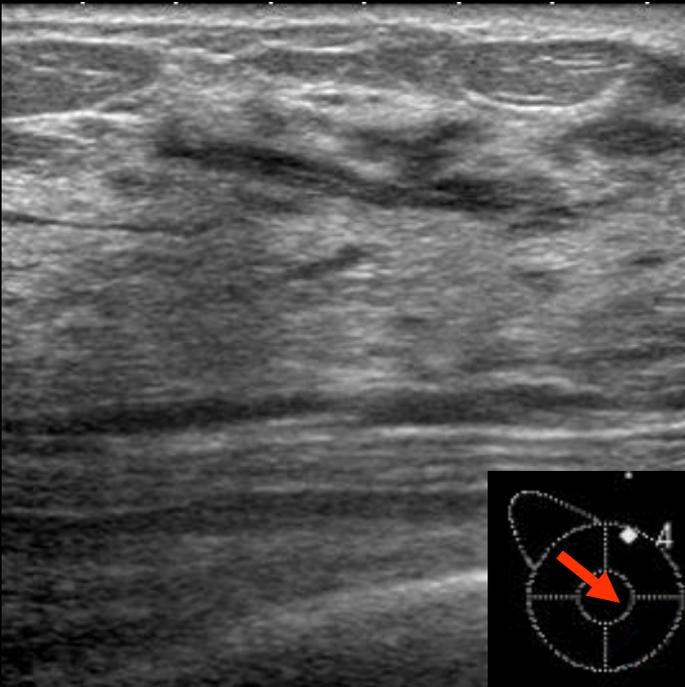

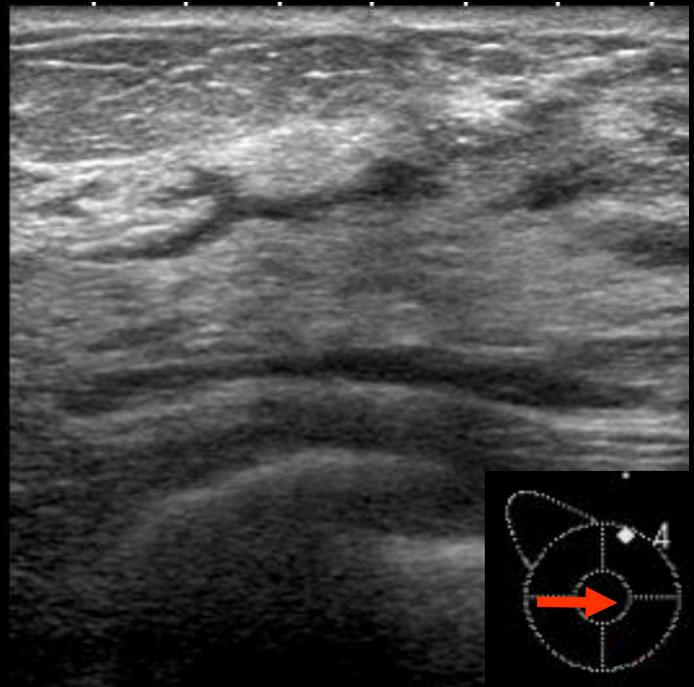

# 質問事項

1. 画像診断は？

2. 方針は？